

**КОСТИ ВЕРХНЕЙ КОНЕЧНОСТИ
НА НЕКОТОРЫХ ЭТАПАХ
РАЗВИТИЯ
(РЕНТГЕНОГРАММЫ)**



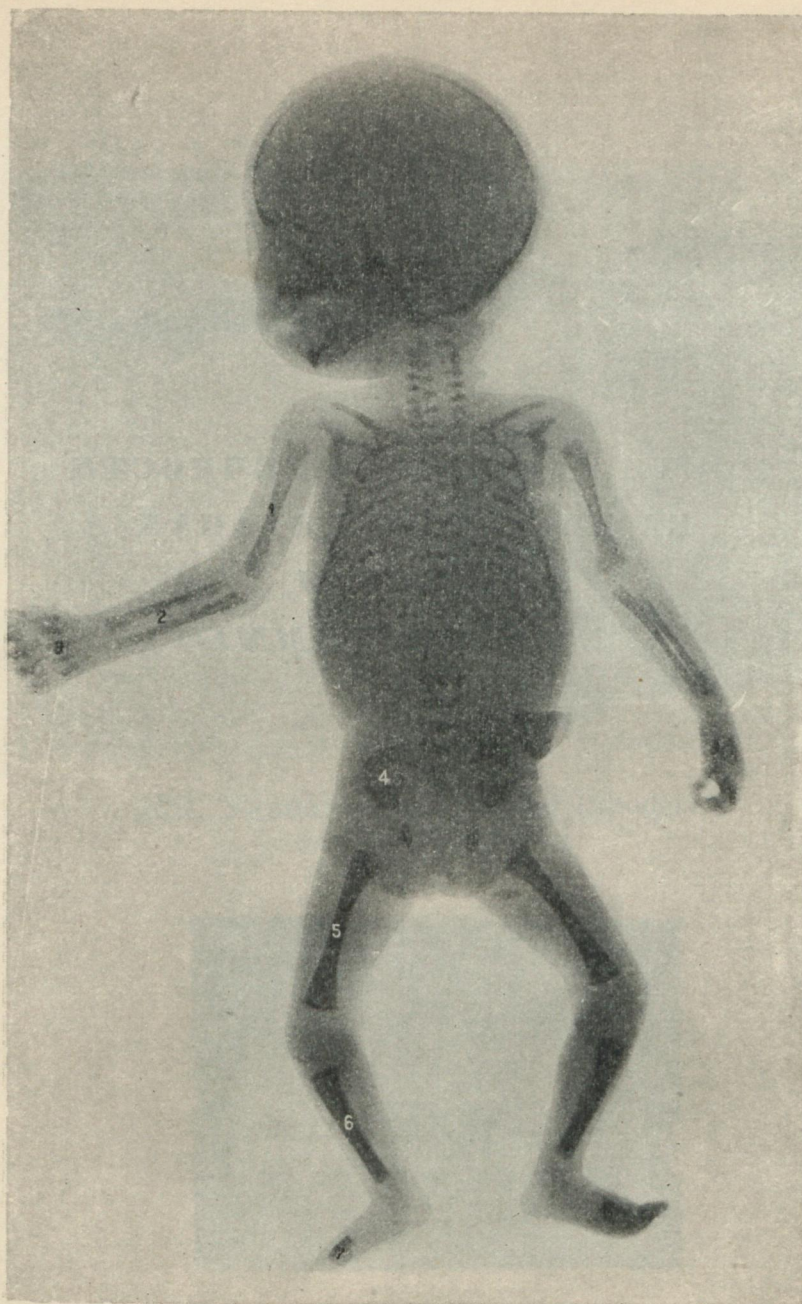

225. Плод 6 месяцев.

(рентгеновский снимок).

1 — humerus
2 — antibrachium
3 — пястные кости

4 — os ilium
5 — femur
6 — кости голени (налегли одна на другую)

7 — фаланги пальцев



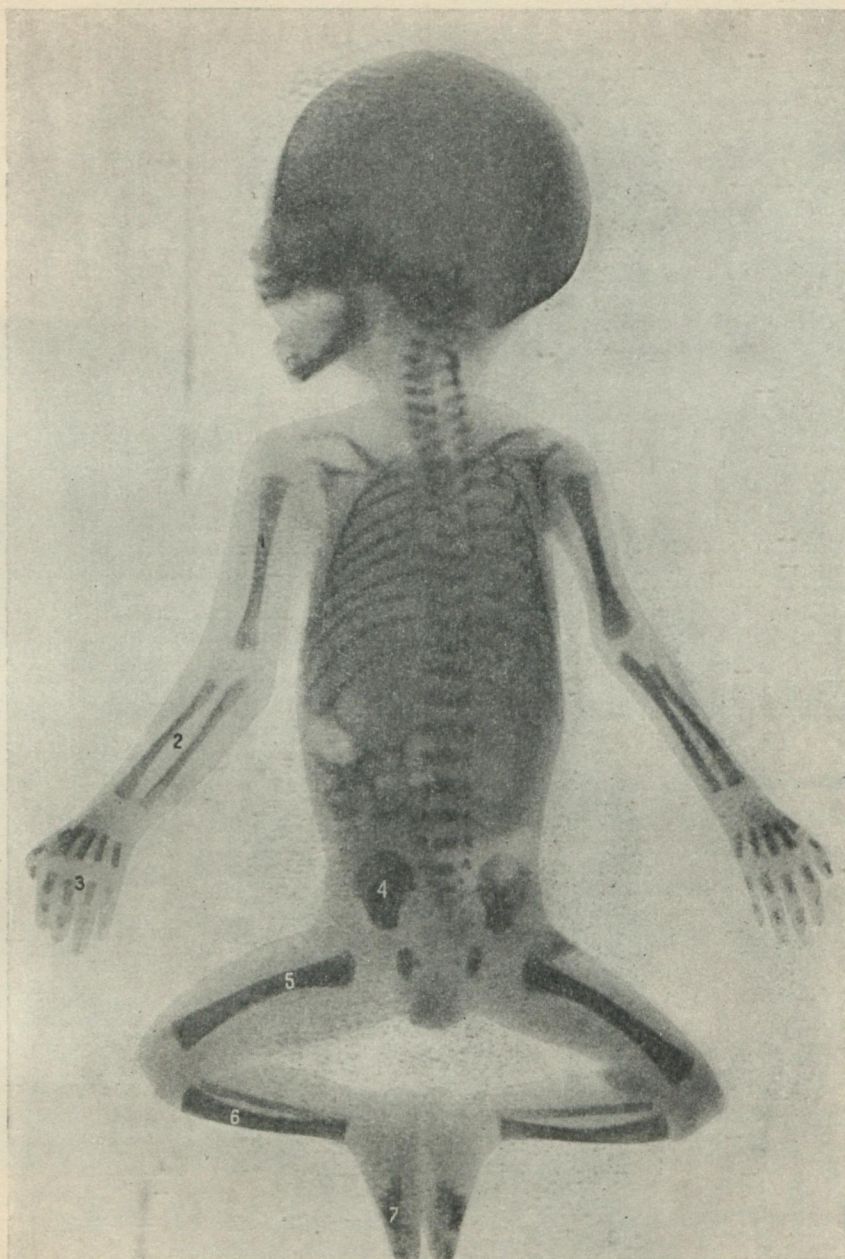

226. Плод 5¹/₂ месяцев

(рентгеновский снимок).

- | | | |
|------------------------------|--------------|---------------------------|
| 1 — humerus | 4 — os ilium | 6 — кости голени |
| 2 — antibrachium | 5 — femur | 7 — плюсневые кости стопы |
| 3 — основные фаланги пальцев | | |

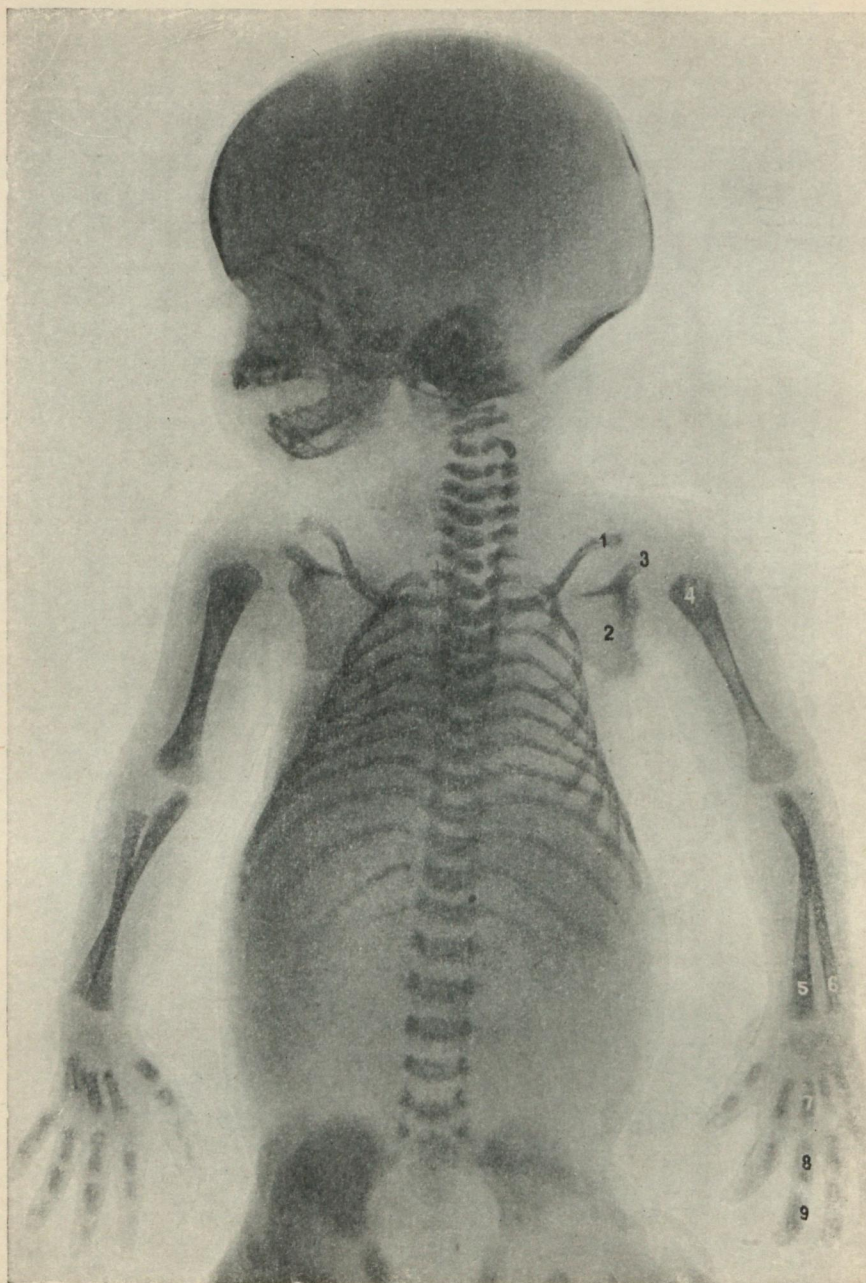

227. Плод 7^{1/2} месяцев

(рентгеновский снимок).

1 — clavícula
2 — corpus scapulae
3 — acromion

4 — проксимальный край диафиза
плечевой кости
5 — radius

6 — ulna
7 — пястная III
8 } фаланги пальцев
9 }



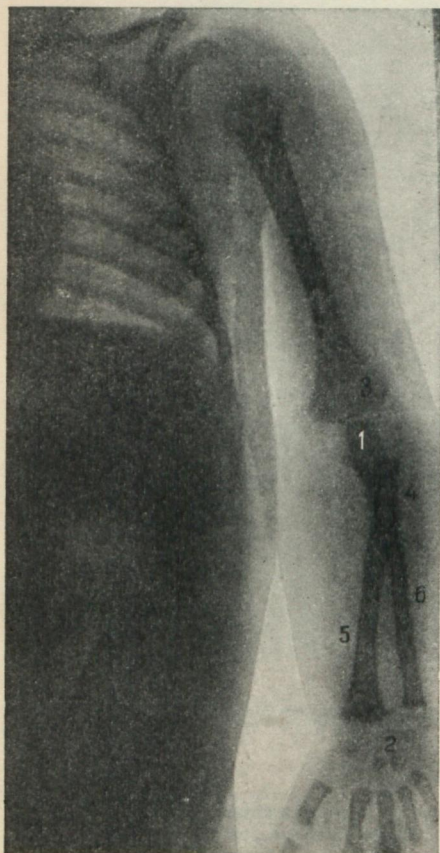

228. Левая верхняя конечность (возраст 1 год)

(рентгеновский снимок).

- | | | |
|--|--|------------|
| 1 — ядро окостенения capitulum humeri | 3 — epiphysis humeri inferior | 5 — radius |
| 2 — ядра окостенения os capitatum и os hamatum | 4 — перекрест костей предплечья при пронации | 6 — ulna |



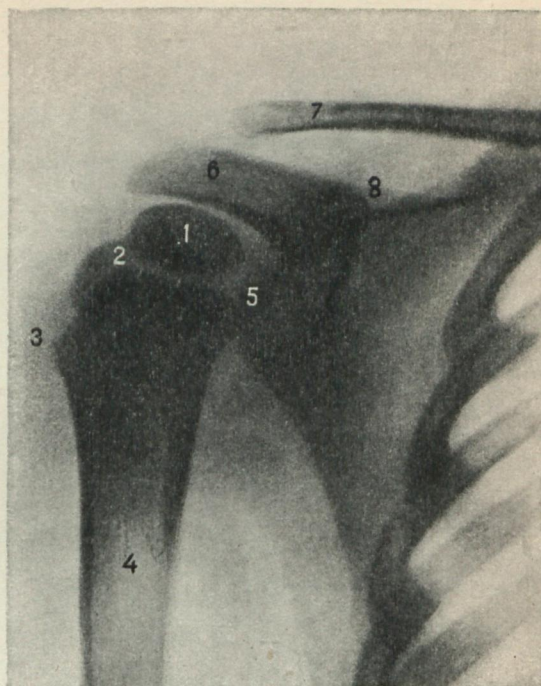

229. Правый плечевой пояс (возраст 2 года)

(рентгеновский снимок).

- | | |
|---|---------------------------|
| 1 — ядро окостенения головки плечевой кости | 5 — cavitas glenoidalis |
| 2 — зоны эпифизарного хряща | 6 — acromion |
| 3 — tuberculum majus | 7 — clavícula |
| 4 — diaphysis humeri | 8 — processus coracoideus |



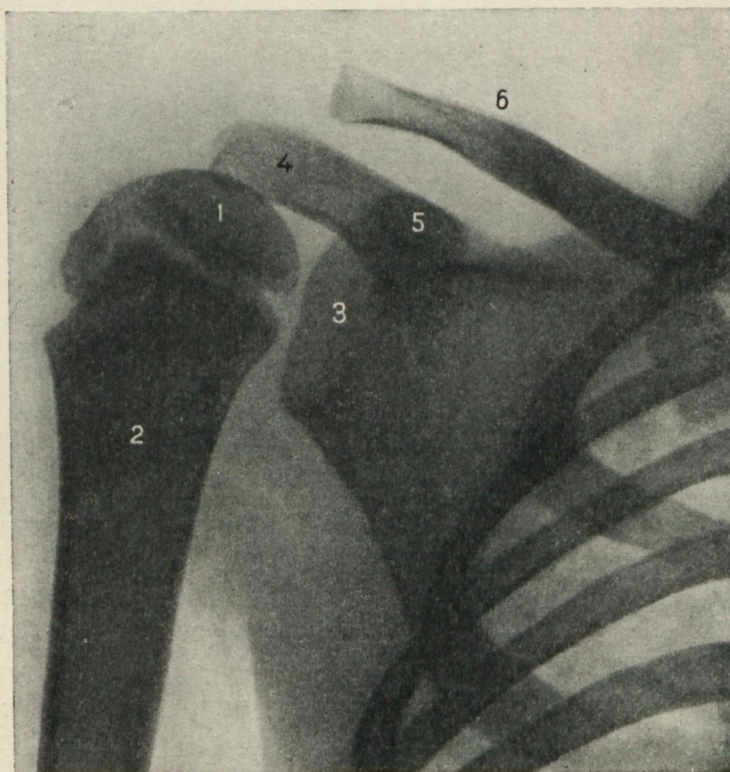

230. Правый плечевой сустав (возраст 5 лет)

(рентгеновский снимок).

- | | | |
|----------------------------|-------------------------|---------------------------|
| 1 — головка плечевой кости | 3 — cavitas glenoidalis | 5 — processus coracoideus |
| 2 — diaphysis humeri | 4 — acromion | 6 — clavícula |



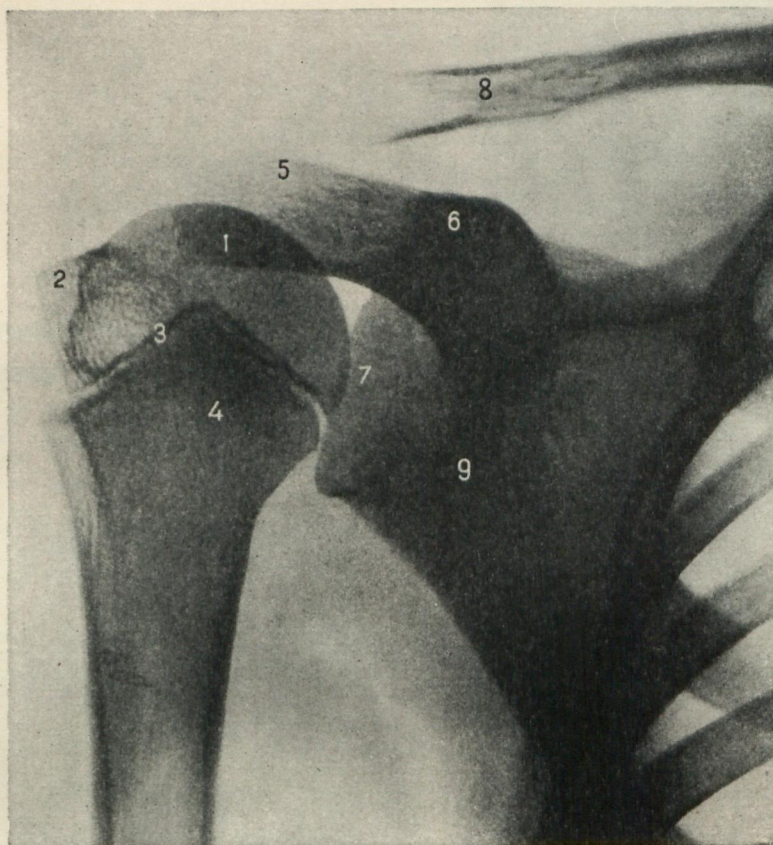

231. Правый плечевой пояс (возраст 10 лет)

(рентгеновский снимок).

- | | | |
|-----------------------------|---------------------------|-------------------------|
| 1 — caput humeri | 4 — diaphysis humeri | 7 — cavitas glenoidalis |
| 2 — tuberculum majus | 5 — acromion | 8 — clavícula |
| 3 — зона эпифизарного хряща | 6 — processus coracoideus | 9 — scapula |



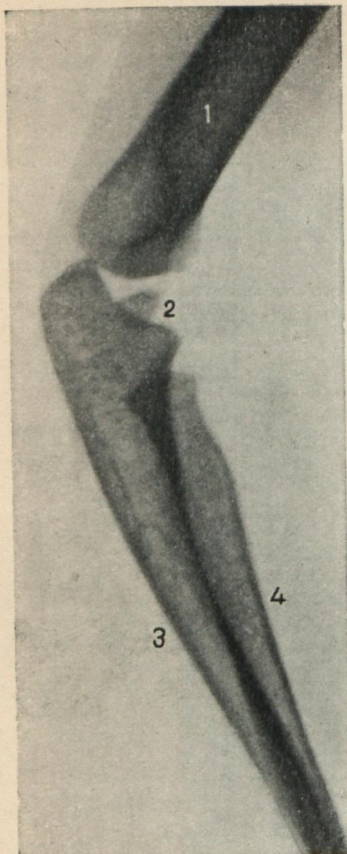

232. Правый локтевой сустав (возраст 2 года)
(рентгеновский снимок).

1 — diaphysis humeri

3 — diaphysis ulnae

4 — diaphysis radii

2 — ядро окостенения capitulum humeri



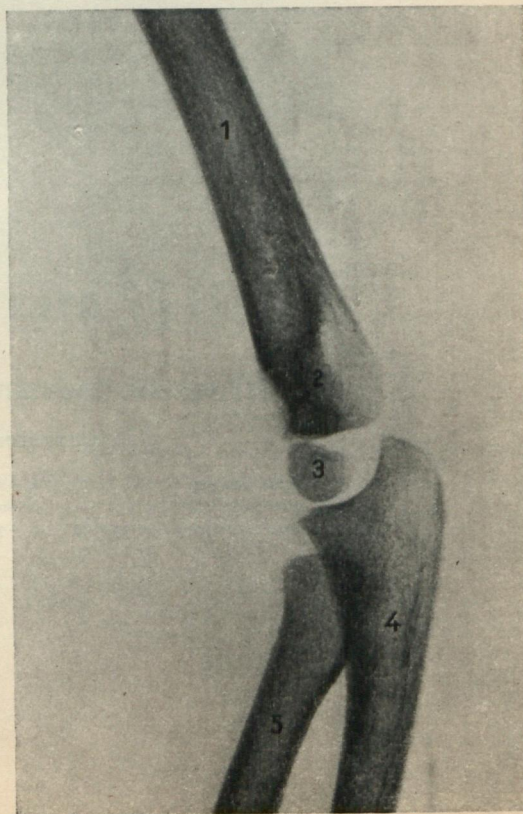

233. Левый локтевой сустав
(возраст 3 года)

(рентгеновский снимок).

1 — humerus

4 — ulna

2 — fossa olecrani

5 — radius

3 — ядро окостенения capitulum humeri

**234. Левый локтевой сустав,
профиль (возраст 10 лет)**

(рентгеновский снимок).

- | | |
|--------------------------------------|-----------------------------|
| 1 — humerus | 6 — зона эпифизарного хряща |
| 2 — capitulum humeri | 7 — ulna |
| 3 — ядро окостенения olecranon | 8 — radius |
| 4 — зона эпифизарного хряща | 9 — incisura semilunaris |
| 5 — ядро окостенения capitulum radii | |



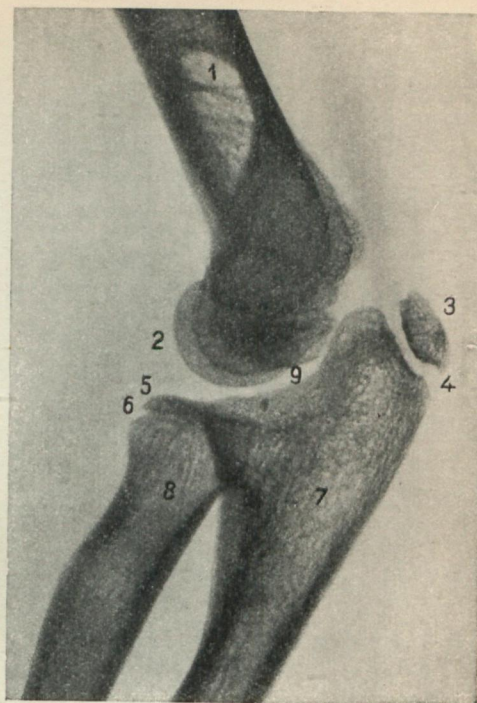

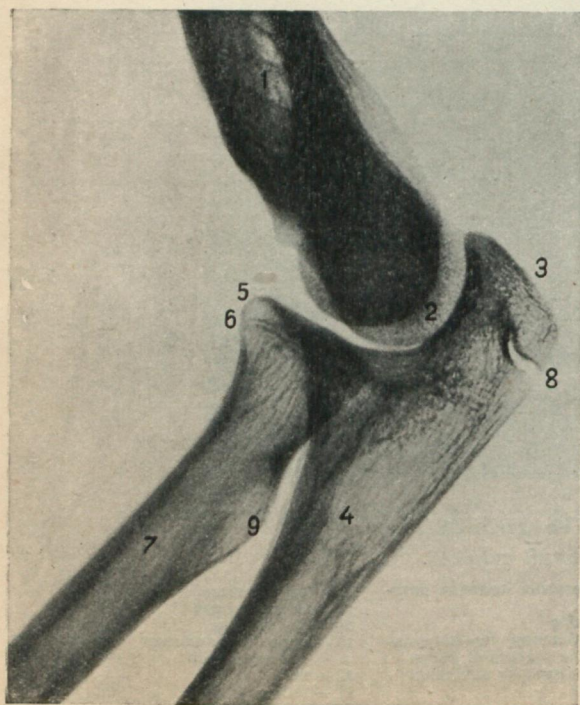

**235. Левый локтевой сустав
(возраст 12 лет)**

(рентгеновский снимок).

- | | |
|----------------------------------|-----------------------------|
| 1 — diaphysis humeri | 5 — capitulum radii |
| 2 — epicondylus lateralis humeri | 6 — зона эпифизарного хряща |
| 3 — olecranon | 7 — radius |
| 4 — ulna | 8 — зона эпифизарного хряща |
| | 9 — tuberositas radii |



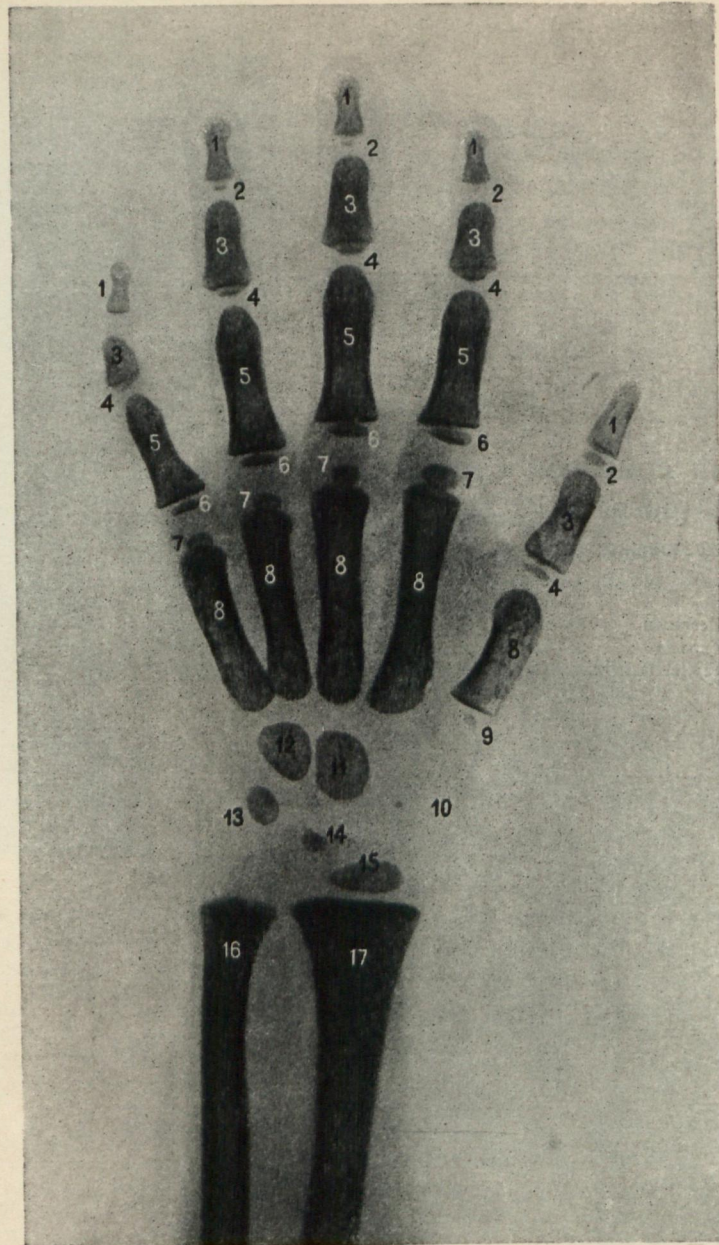

236. Левая кисть (возраст 2 года)

(рентгеновский снимок).

- | | | |
|---|---|---|
| 1 — ногтевые фаланги | 7 — ядра окостенения головок пястных костей | 12 — os hamatum |
| 2 — ядра окостенения проксимальных эпифизов ногтевых фаланг | 8 — пястные кости | 13 — os triquetrum |
| 3 — средине фаланги | 9 — ядро окостенения проксимального эпифиза I пястной кости | 14 — os lunatum |
| 4 — ядра окостенения проксимальных эпифизов средних фаланг | 10 — ядро окостенения os naviculare | 15 — ядро окостенения дистального эпифиза radii |
| 5 — основные фаланги | 11 — os capitatum | 16 — ulna |
| 6 — ядра окостенения проксимальных эпифизов основных фаланг | | 17 — radius |



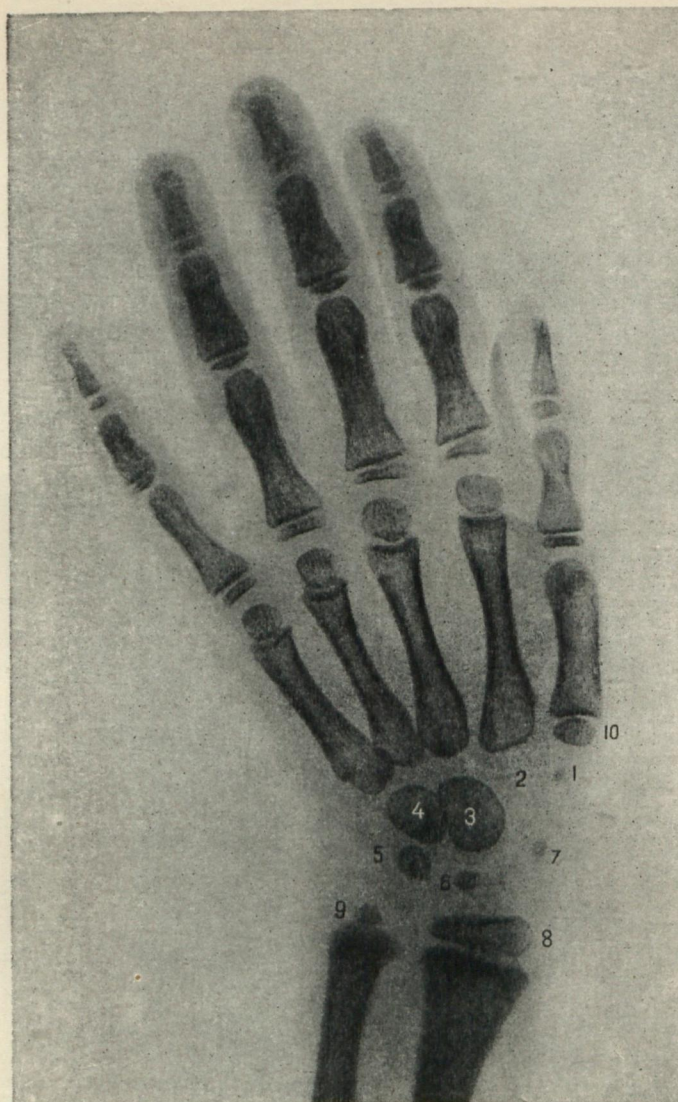

237. Правая кисть (возраст 5 лет)

(рентгеновский снимок).

- | | | | | |
|----------|----------|-------------|-------------------|-----------------------------------|
| 1 — ядро | око | multangulum | 3 — os capitatum | 7 — ядро око |
| maius | стенения | | 4 — os hamatum | 8 — epiphysis radii |
| 2 — ядро | око | multangulum | 5 — os triquetrum | 9 — epiphysis ulnae |
| minus | стенения | | 6 — os lunatum | 10 — проксимальный эпифиз 1 пяст- |
| | | | | ной кости |



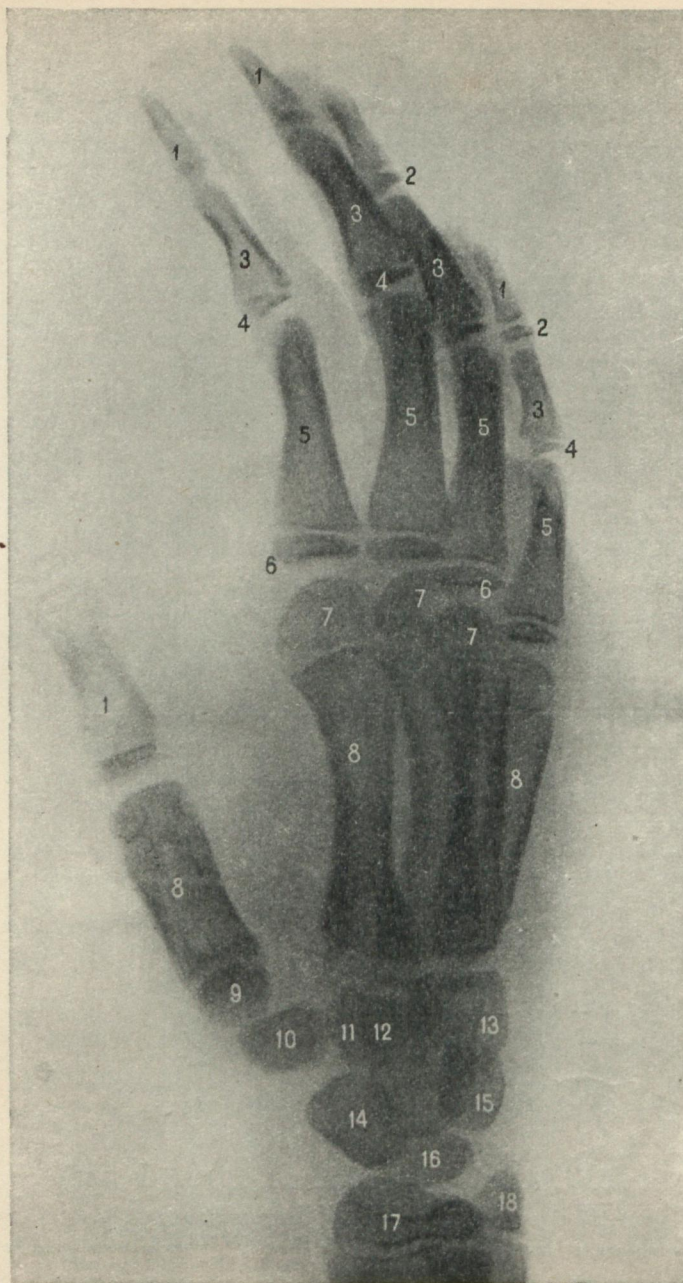

238. Кисть, проекция (возраст 15 лет)

(рентгеновский снимок).

- | | | |
|--|---|---|
| 1 — ногтевые фаланги | 5 — основные фаланги | 9 — проксимальный эпифиз I пястной кости |
| 2 — проксимальный эпифиз ногтевых фаланг | 6 — проксимальные эпифизы основных фаланг | 10—16 — кости запястья |
| 3 — средние фаланги | 7 — головки пястных костей | 17, 18 — дистальные эпифизы костей предплечья |
| 4 — проксимальные эпифизы средних фаланг | 8 — пястные кости | |